

Presentación de caso

Importancia de la tomosíntesis

Servicio de imágenes de la mujer

Mujer de 62 años

- AF : negativos
- APP: negativos
- Motivo de consulta : screening

Mamografía digital

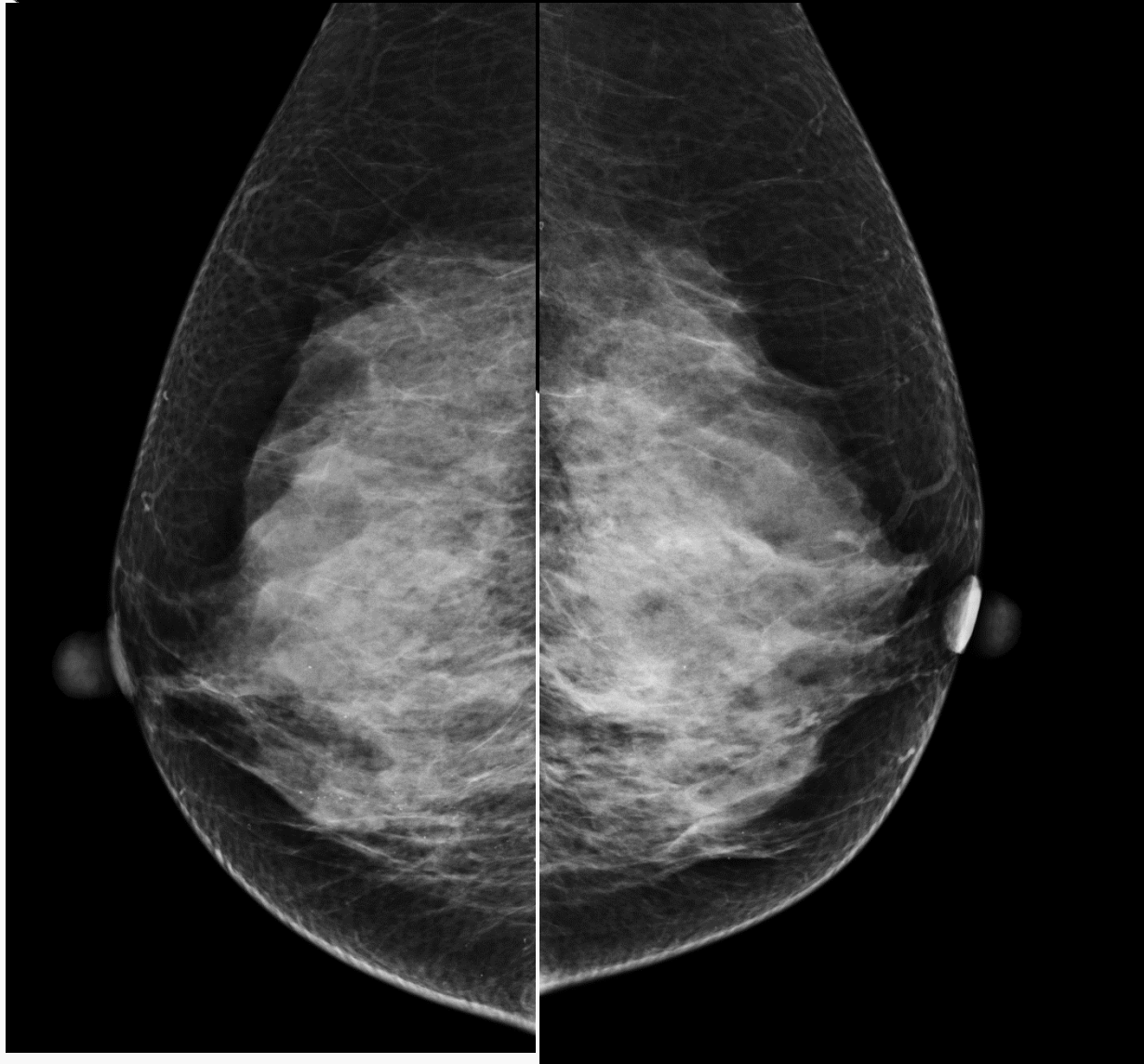

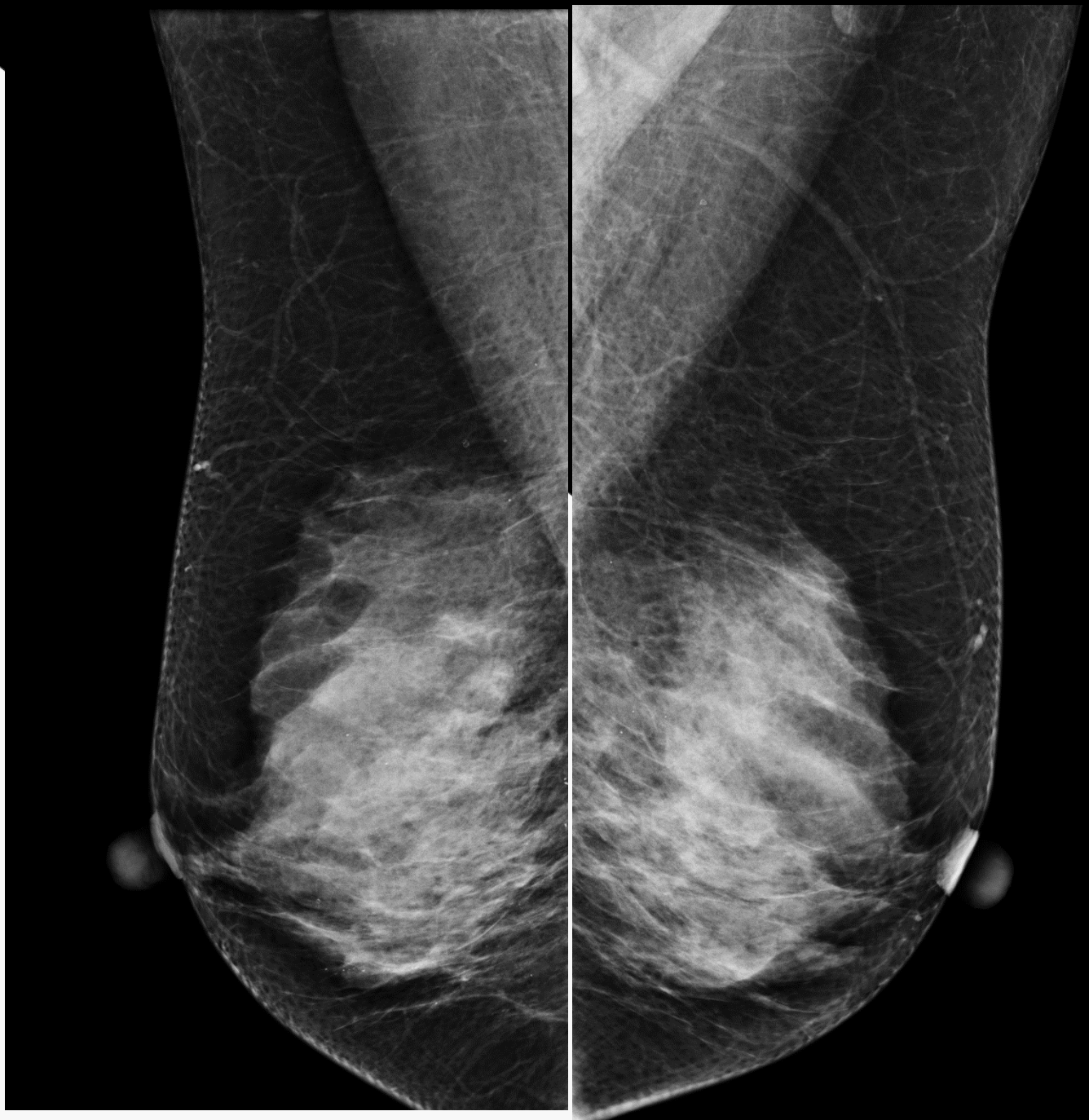

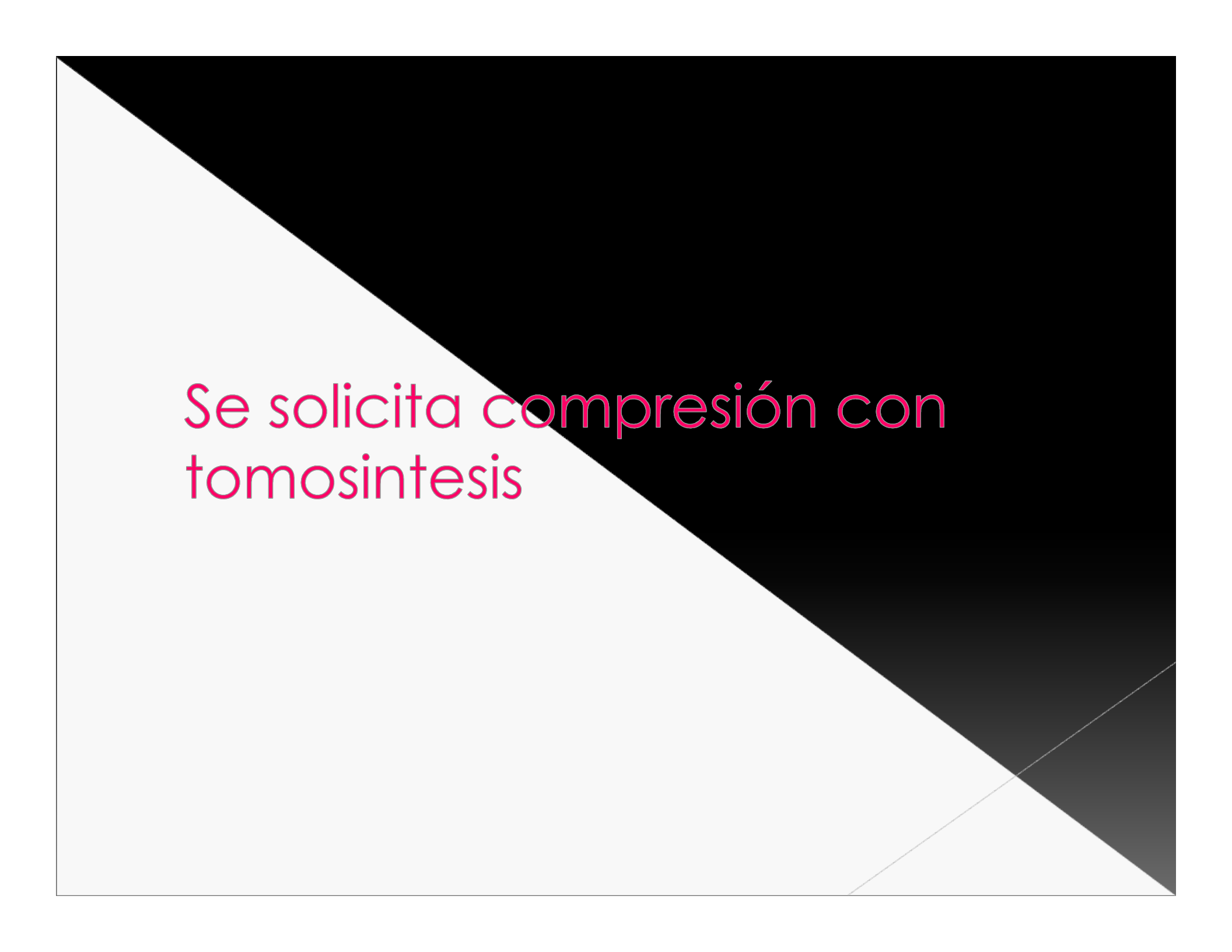

Se solicita compresión con
tomosíntesis

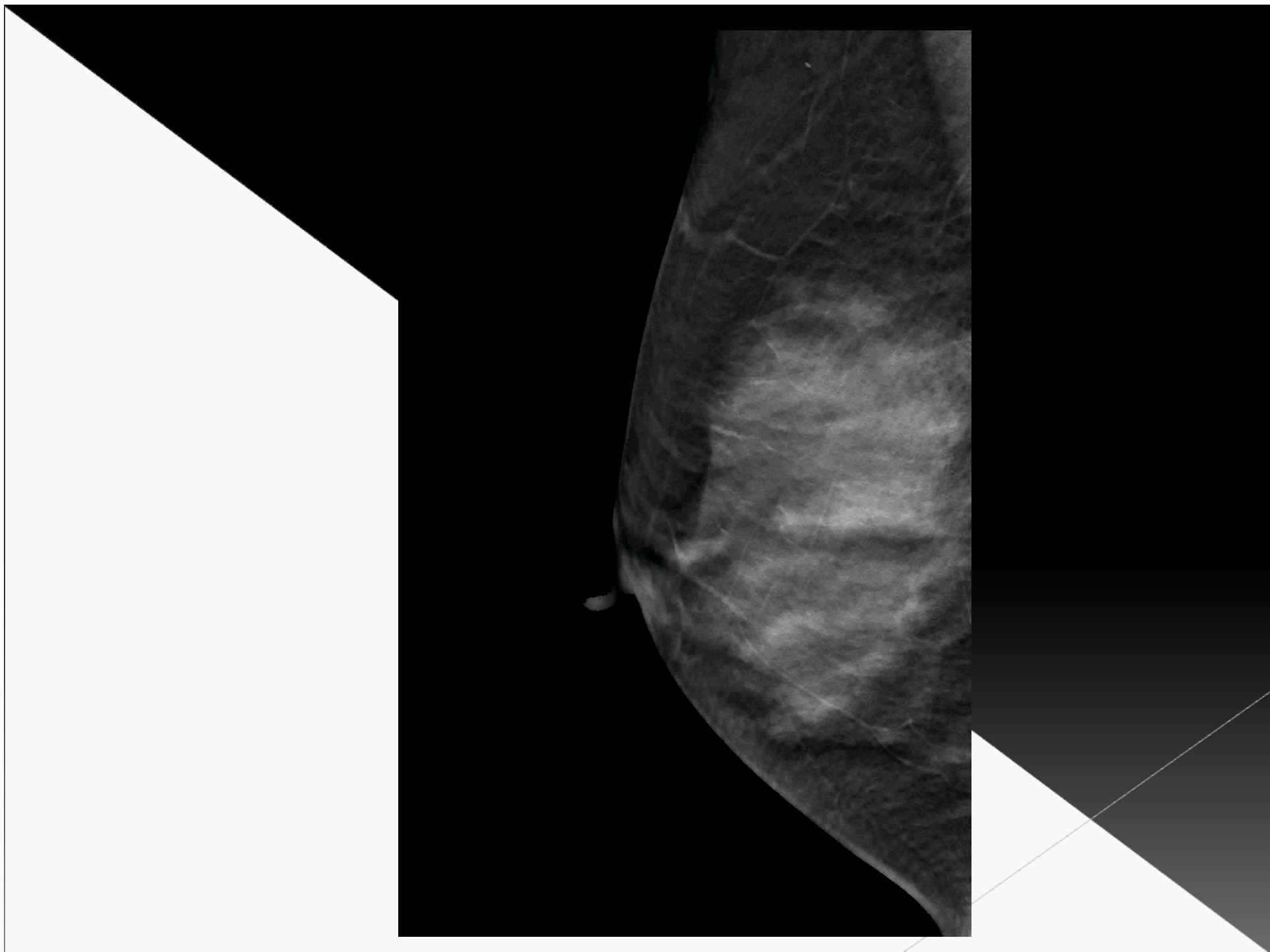

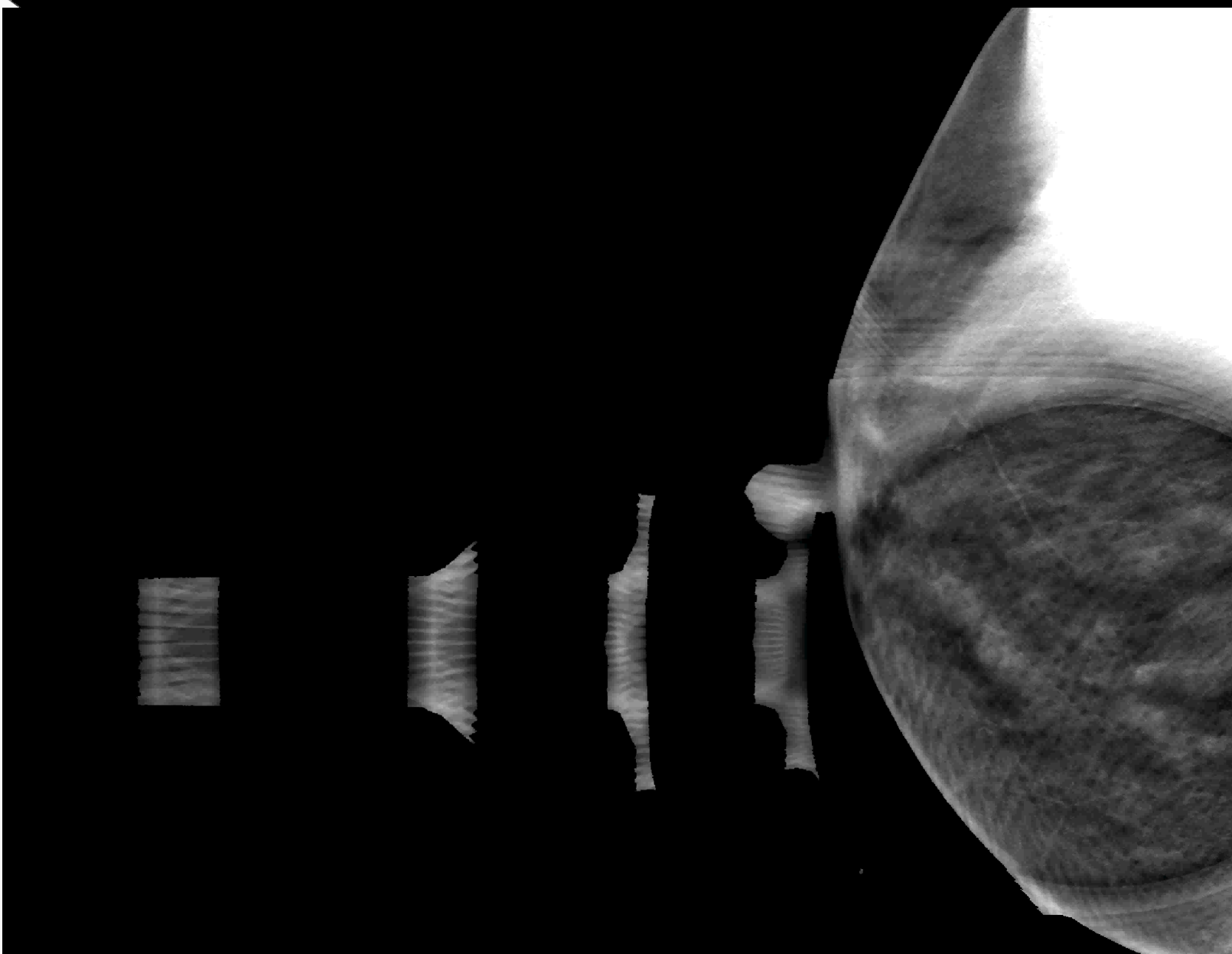

Ante los hallazgos se solicita:

- ◉ Punción biopsia por esterotaxia
- ◉ Resonancia magnética con gadolinio

15/05/2017 10:03:14 a.m.

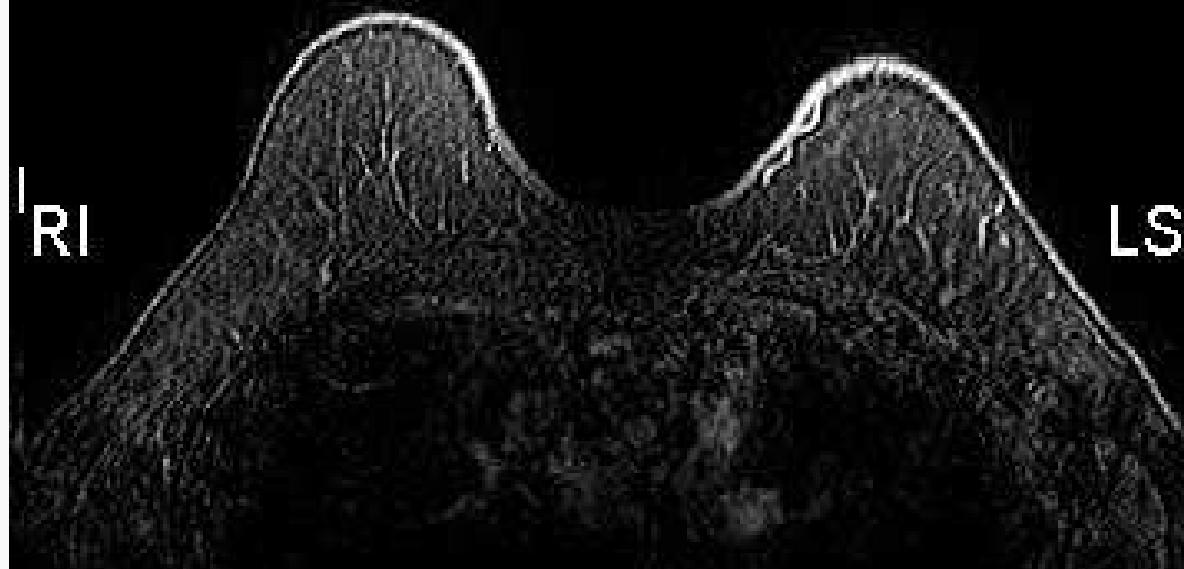

Sc 8, 1 / 88
T1TfE/M
Dt 0ms



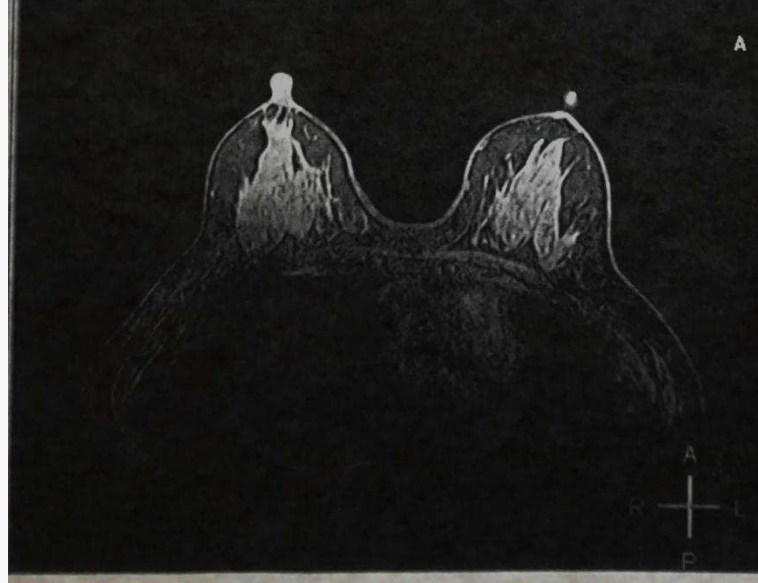

Sc 8, 1 / 88
T1TfE/M
Dt 2.24m



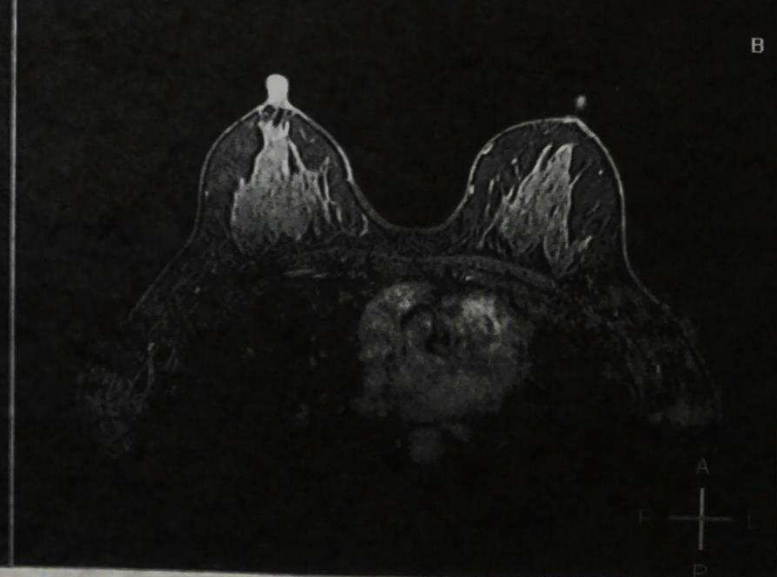

Resultado histopatológico

- Carcinoma ductal insitu extensivo de bajo grado

Se solicita marcación con arpón





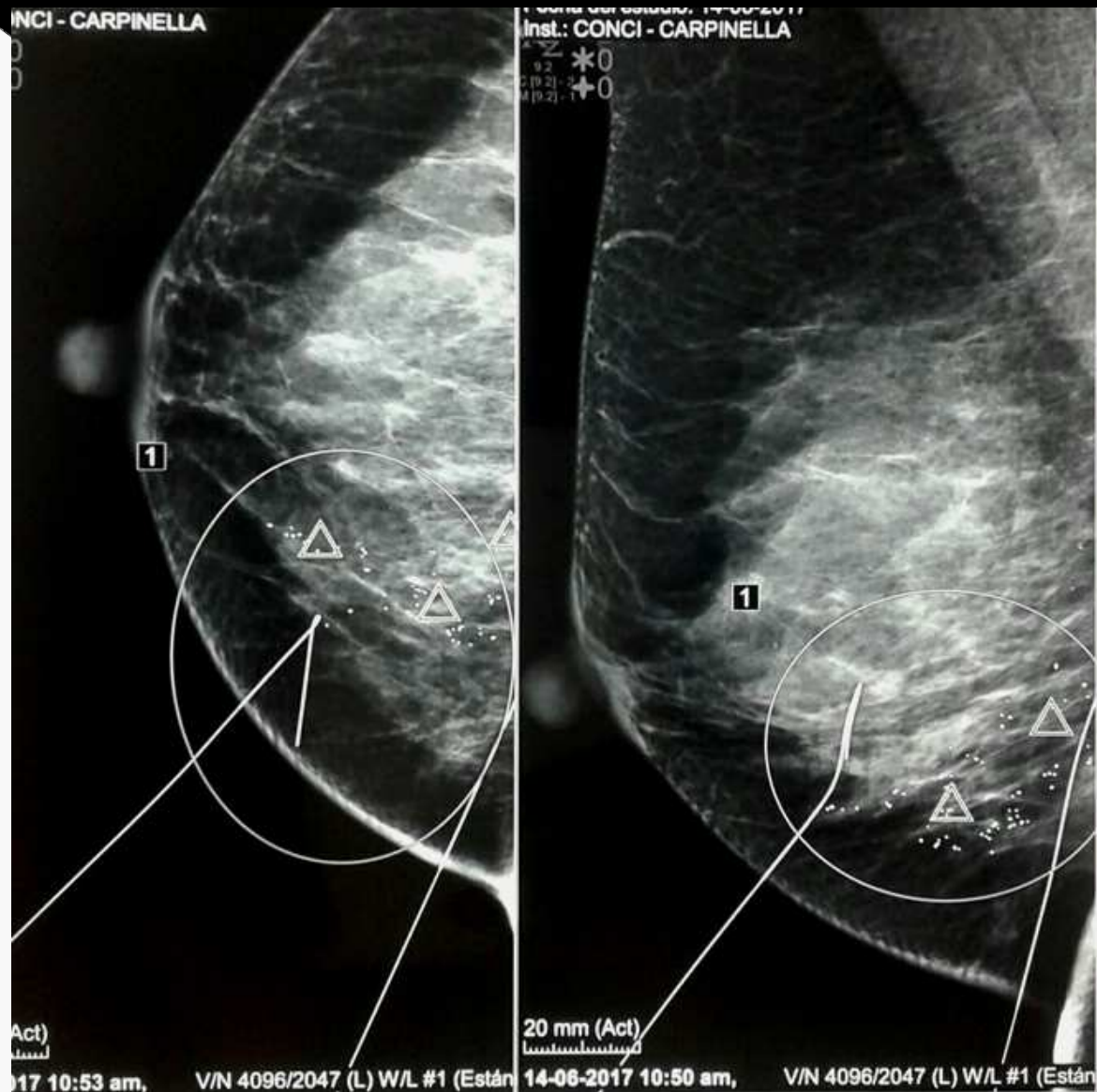

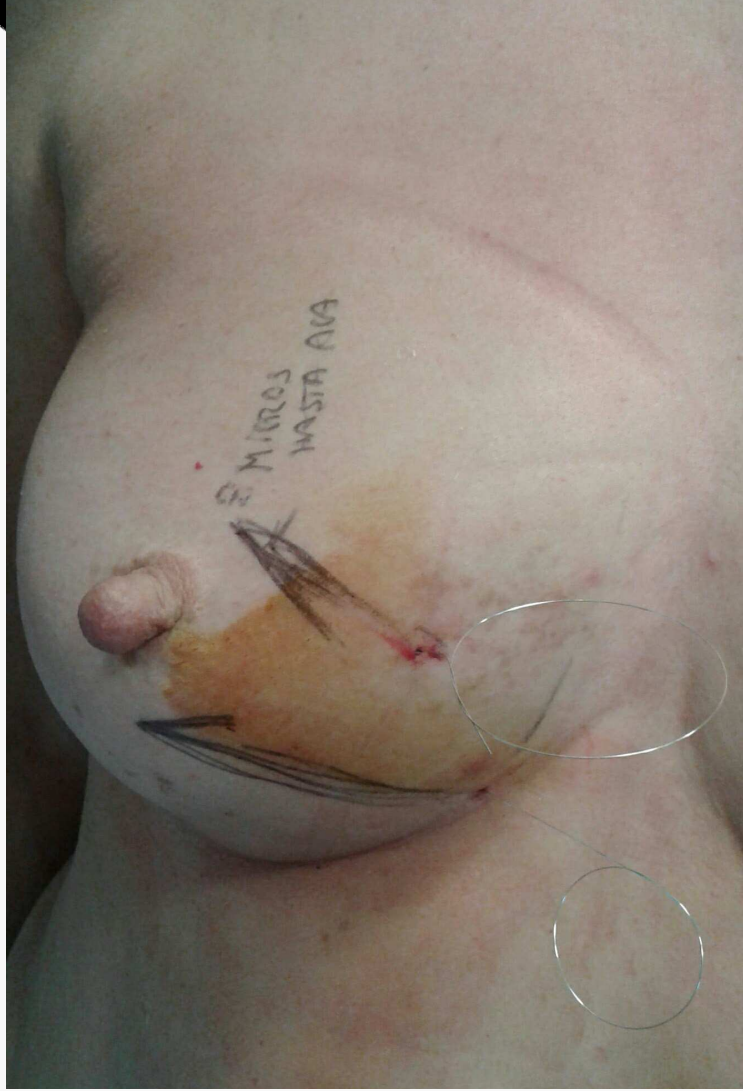

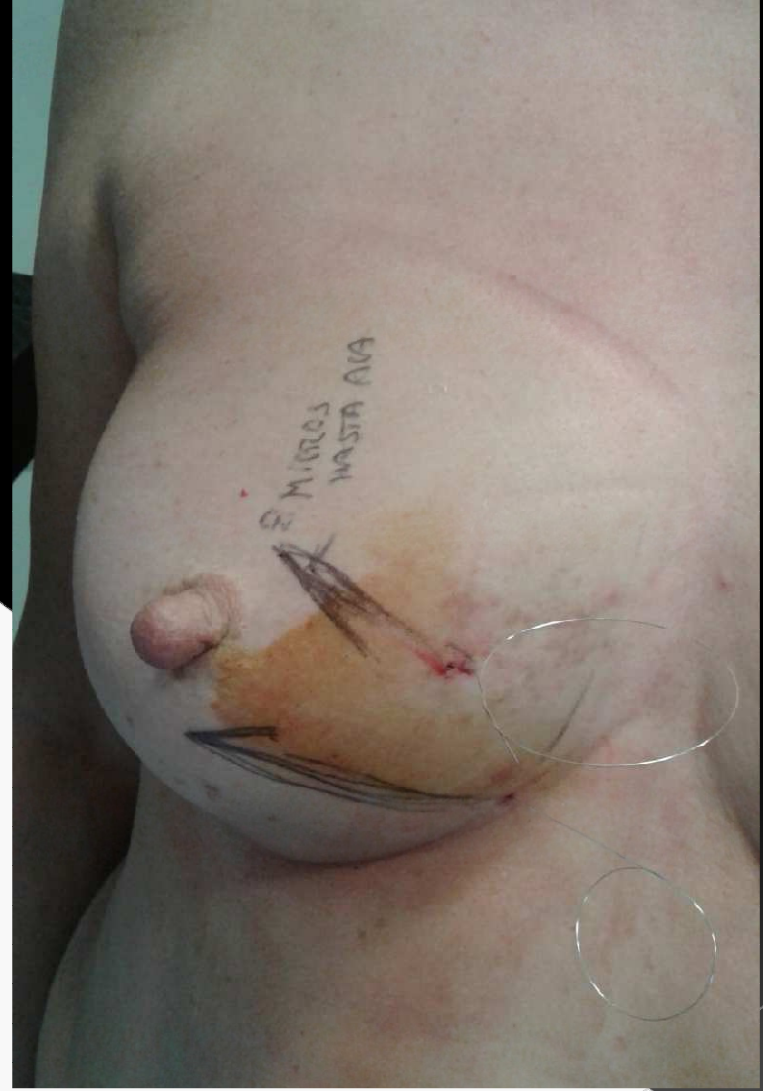

Pieza quirúrgica



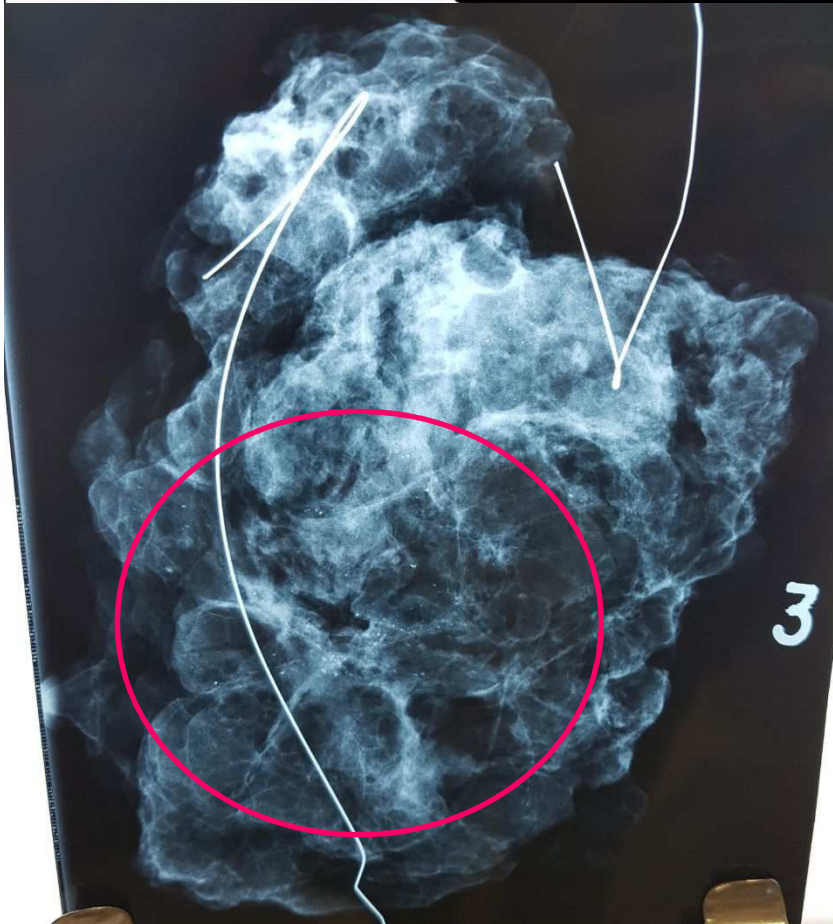

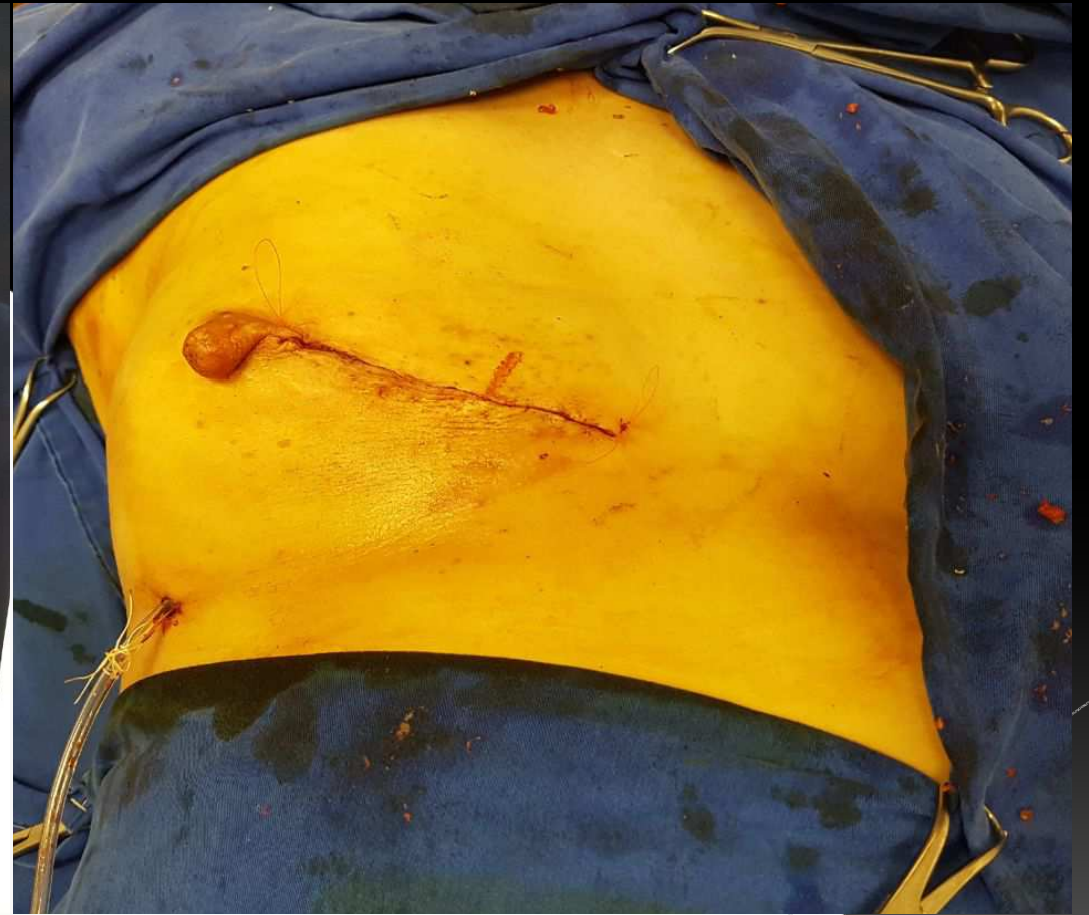

Conclusiones

- ◉ TOMOSINTESIS Y C -VIEW como resaltador de las características morfológicas y distribución de la microcalcificaciones
- ◉ La escasa expresión en RMI no descarta patología maligna.
- ◉ Se pondera el trabajo en equipo entre mastólogos , licenciadas y médicos radiólogos

Muchas gracias!!!!

Equipo de imágenes de la mujer instituto
Conci Carpinella
2017

