Presentación de caso

Prof. Dra. Mabel Diomedi

TANATORIO
ALLENDE

marzo de 2017

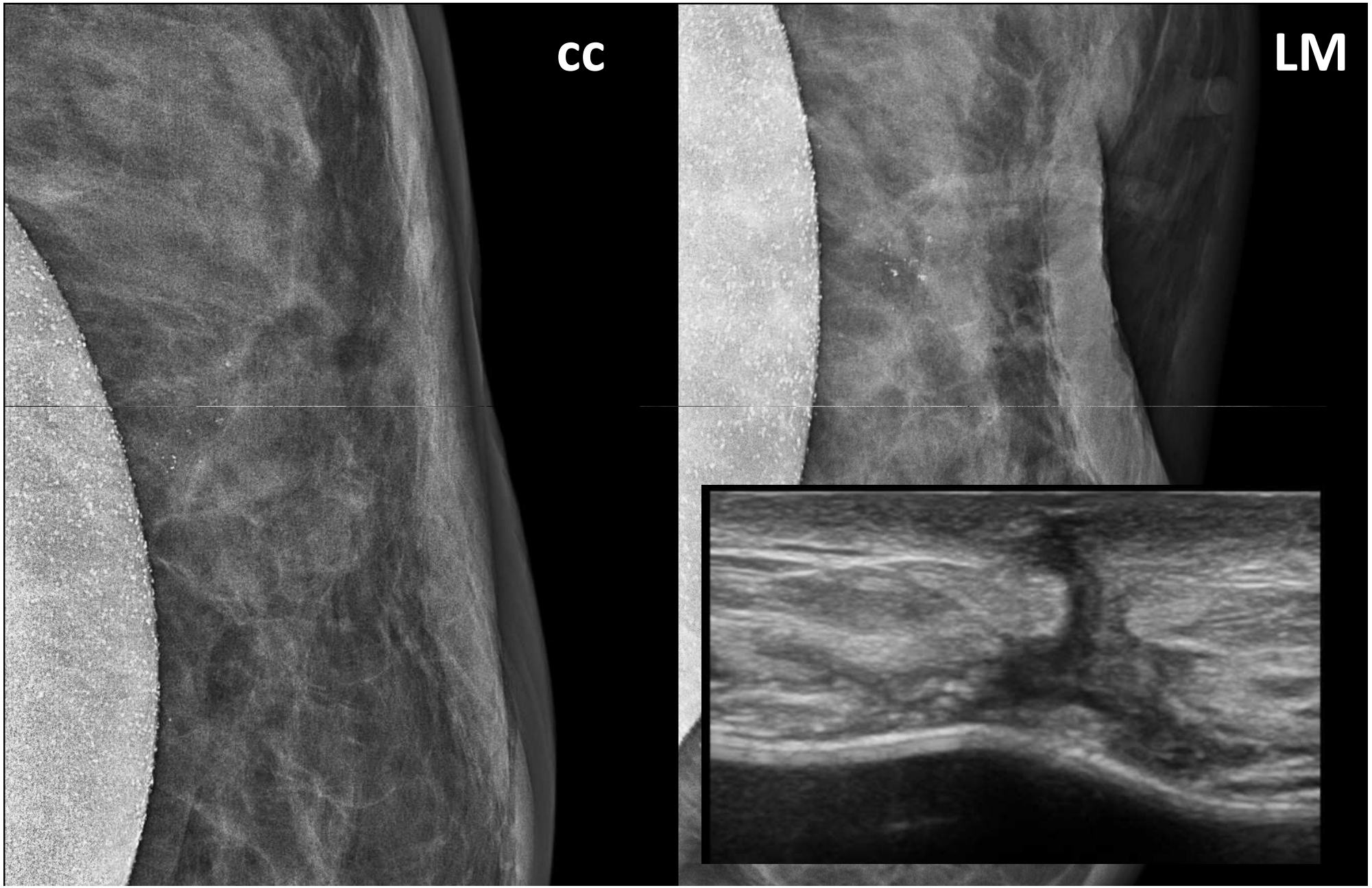

e marzo de 2017 – B.R.Q.

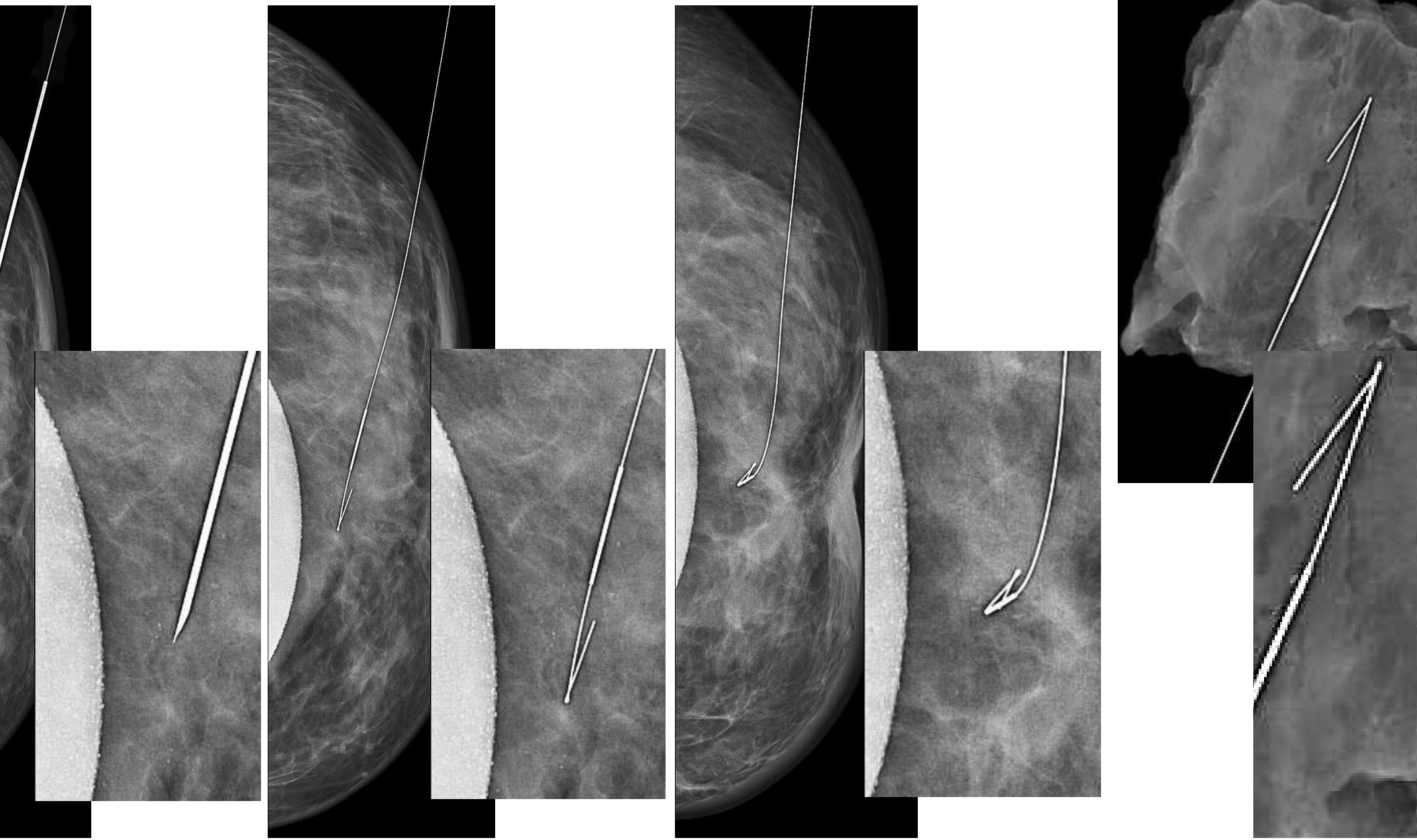

SANATORIO ALLENDE
Especialistas en el cuidado de la vida

SANATORIO ALLENDE
SERVICIO DE ANATOMIA PATOLÓGICA
CITOLOGIA EXFOLIATIVA E INMUNOPATOLOGIA

forme Anatomopatológico: SA-90021
ombre del paciente: P[redacted] C[redacted] **Edad:** 47
edico: [redacted]
aterial: MAMA, PIEZA QUIRúRGICA **Fecha:** 30/03/201

EXAMEN MACROSCOPICO:

Se recibe fragmento fibroconectivo adiposo, que mide 5 x 2 x 4 cm, incluye losange de piel, x 1.2 cm. Está señalizado con un punto de sutura hacia el borde designado superior y externo. La ieza incluye además arpón que atraviesa la misma y llega hasta el margen profundo. Sobre la piel bserva una área de cicatriz longitudinal antigua, de 4 cm de longitud.

DIAGNOSTICO PATOLOGICO:

Pieza de cuadrantectomía mamaria designada izquierda, con carcinoma intraductal, multifoc el área mayor de hasta 3 mm de diámetro). Grado nuclear II. Fibrosis cicatrizal y granulomas por e sutura. La piel y los márgenes de resección se hallan libres de lesión.

h

MUCHAS GRACIAS