

2º Taller Internacional Multidisciplinario de Cáncer de Mama

"De la práctica a las bases teóricas"

18, 19 y 20 de Junio de 2017 - Córdoba - Argentina

VALOR DE LA RM MAMARIA EN LA DECISIÓN QUIRÚRGICA



DOMINIS

DRA. MARTA MACHADO

www.dominis.com.ar

info@dominis.com.ar

- Paciente 48 años. 3 hijos. Menopáusica
- Madre 70 años, en remisión de ca. de mama desde los 56 años.
- Hermana gemela sana
- Motivo de consulta: retracción dérmica en hora 7 de mama derecha de reciente descubrimiento.
- Examen mamográfico y ecográfico de Septiembre del 2016 dentro de límites normales (otra institución)

MX 2013

1

MX2017





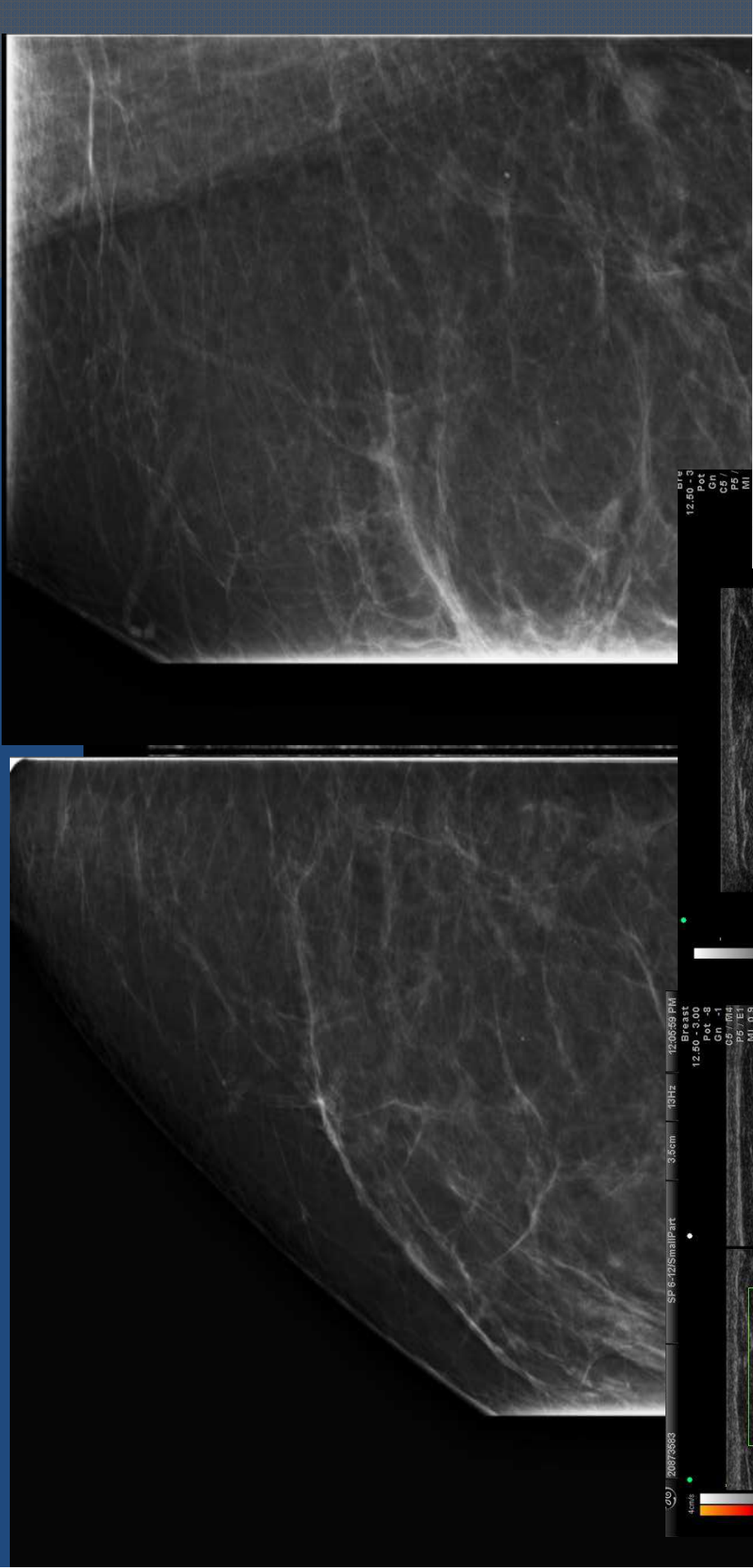

1205:59 PM
12.50 - 3.00
Pot -8
Gn -1
057/814
Pot -8
Gn -1
TIS 1.2
Gn -3.2
Bal 4124
Qual norm
WVF 0.5162
7507 0.18MHz
0.152 3.4

12.50 - 3.00
Pot -8
Gn -1
057/814
Pot -8
Gn -1
TIS 1.2
Gn -3.2
Bal 4124
Qual norm
WVF 0.5162
7507 0.18MHz
0.152 3.4

MACROSCOPIA:

SE RECIBEN BIOPSIAS CLINDRIFORMES SERUADOS DE LAS BIOPSIAS CLINDRIFORMES MAMARIOS MUESTRAN RESISENCIA DE CARCINOMA TIPO DUCTAL INFIITRANTE QUE SE DISPONE DE MANERA CORDONAL FINA, MAS GRUESA, CON ESBOZOS DE LUMENES DUCTULOIDES Y OTRAS AREAS CONDUCTO CON CARCINOMA IN SITU DE ASPECTO CRIBIFORME DE BAJO GRADO NUCLEAR. EL ESTROMA CIRCUNDANTE MUESTRA ESCLEROTIBROSIS E INFILTRADOS INFLAMATORIOS LINFHISTIOCTARIOS.

MICROSCOPIA:

LOS CORTES HISTOLOGICOS SERUADOS DE LAS BIOPSIAS CLINDRIFORMES MAMARIOS MUESTRAN RESISENCIA DE CARCINOMA TIPO DUCTAL INFIITRANTE QUE SE DISPONE DE MANERA CORDONAL FINA, MAS GRUESA, CON ESBOZOS DE LUMENES DUCTULOIDES Y OTRAS AREAS CONDUCTO CON CARCINOMA IN SITU DE ASPECTO CRIBIFORME DE BAJO GRADO NUCLEAR. EL ESTROMA CIRCUNDANTE MUESTRA ESCLEROTIBROSIS E INFILTRADOS INFLAMATORIOS LINFHISTIOCTARIOS.

RESUMEN:

MAMA, BIOPSIAS CLINDRIFORMES POR PUNCION: CARCINOMA INVASOR (NST), TIPO DUCTAL MODERADAMENTE DIFERENCIADO, GRADO HISTOLOGICO II: GRADO NUCLEAR I.

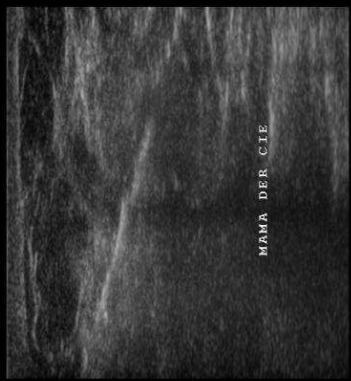

MAMA DER CIE

MAMA DER
CURD SUP

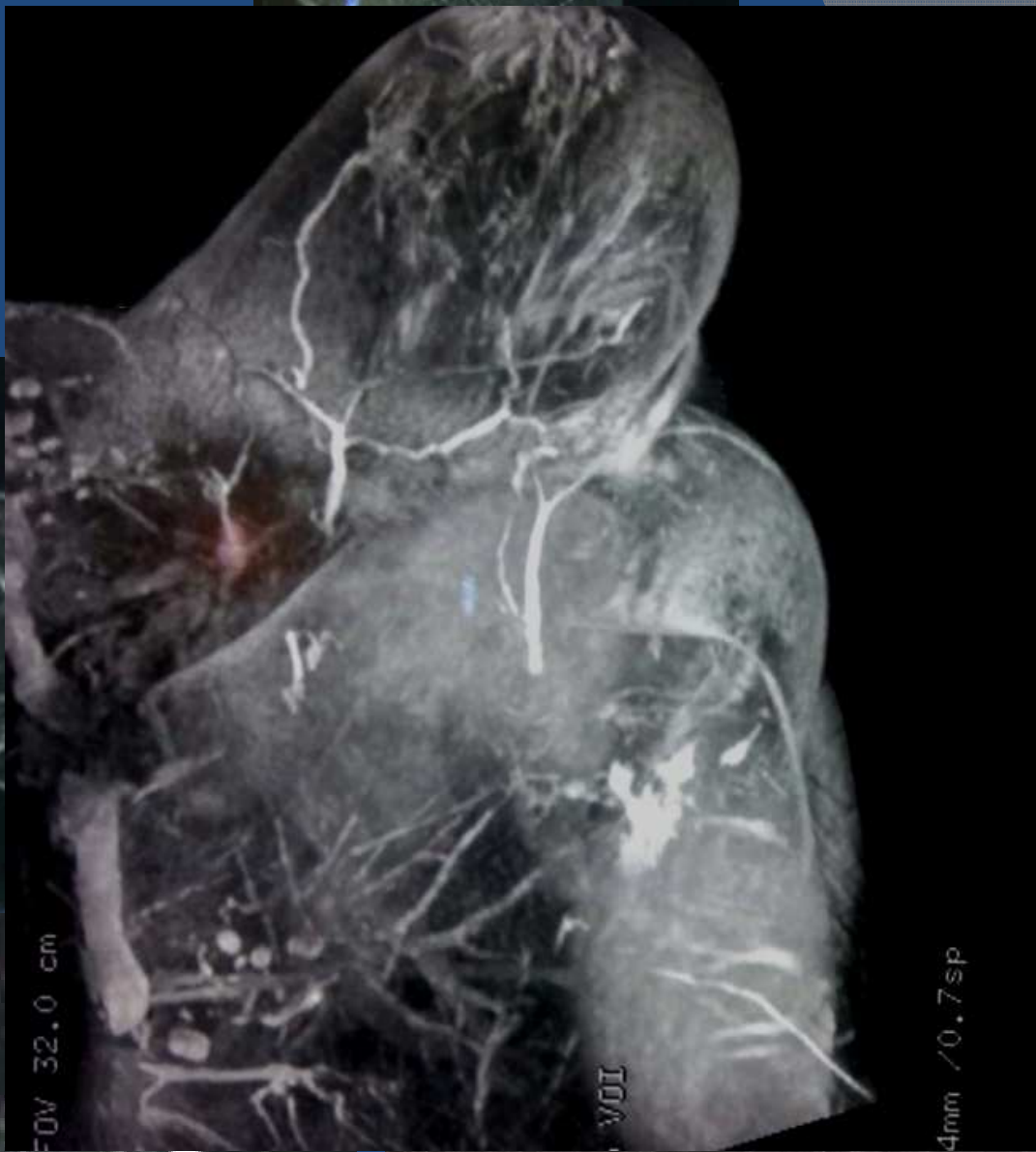

4mm / 0.7sp



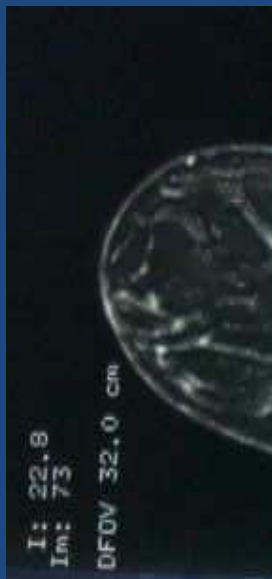

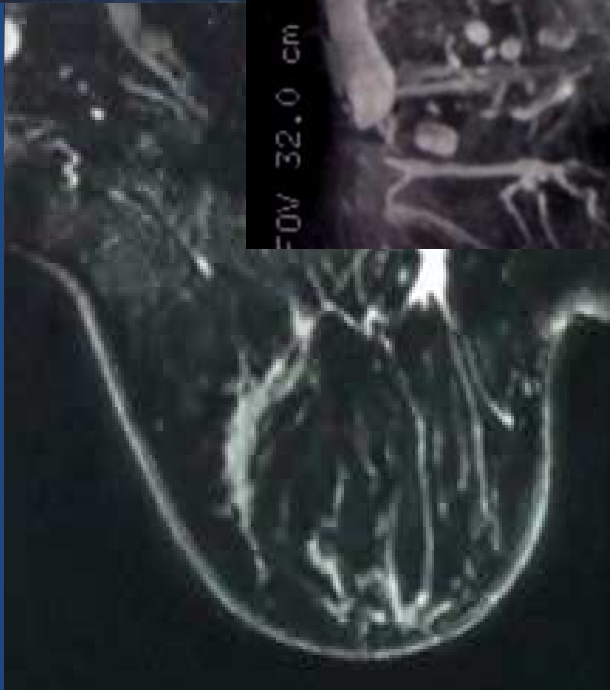

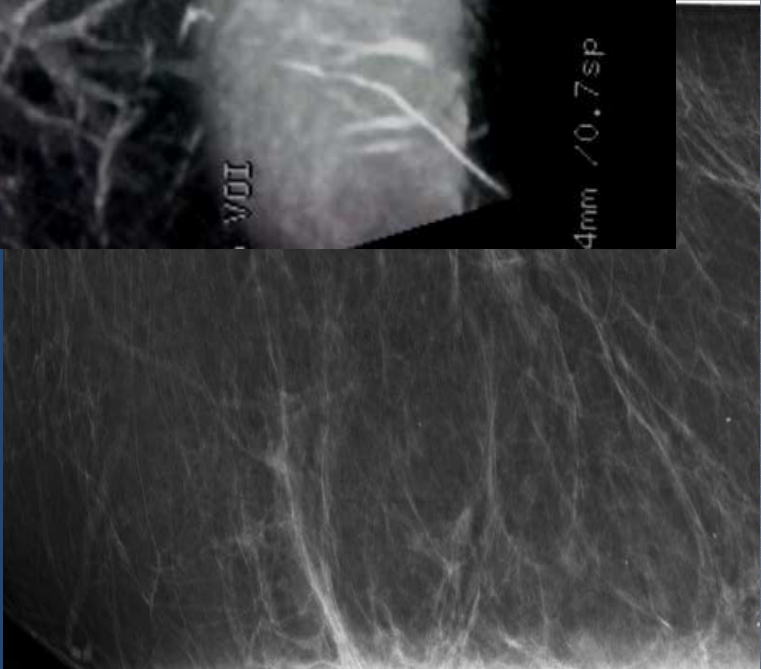

Small P.
12.50 - 3.00
Pot -7
Gn 0
C7 / M5
P3 / E1
MI 0.9

PIEZA QUIRURGICA



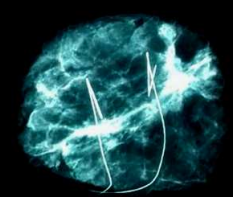

Muchas gracias

