



**III TALLER INTERNACIONAL MULTIDISCIPLINARIO DE
CÁNCER DE MAMA Y I SIMPOSIO DE CÁNCER
GINECOLÓGICO
8 DE ABRIL DE 2018**

CASO CLÍNICO

**Sección de Patología Mamaria
Hospital Privado Universitario de Córdoba**



Información General

- 38 años – Viuda – Reside en Arroyito
- 1 hijo – Lactancia +
- Sin antecedentes familiares
- Nodulectomía de mama izquierda hace 20 años (fibroadenoma)
- MC: nódulo de mama derecha

Examen Físico

- Tumoración pétrea en CII de mama derecha de 6 cm de diámetro con ulceración cutánea
- Adenopatía axilar izquierda inespecífica, no ganglios supraclaviculares



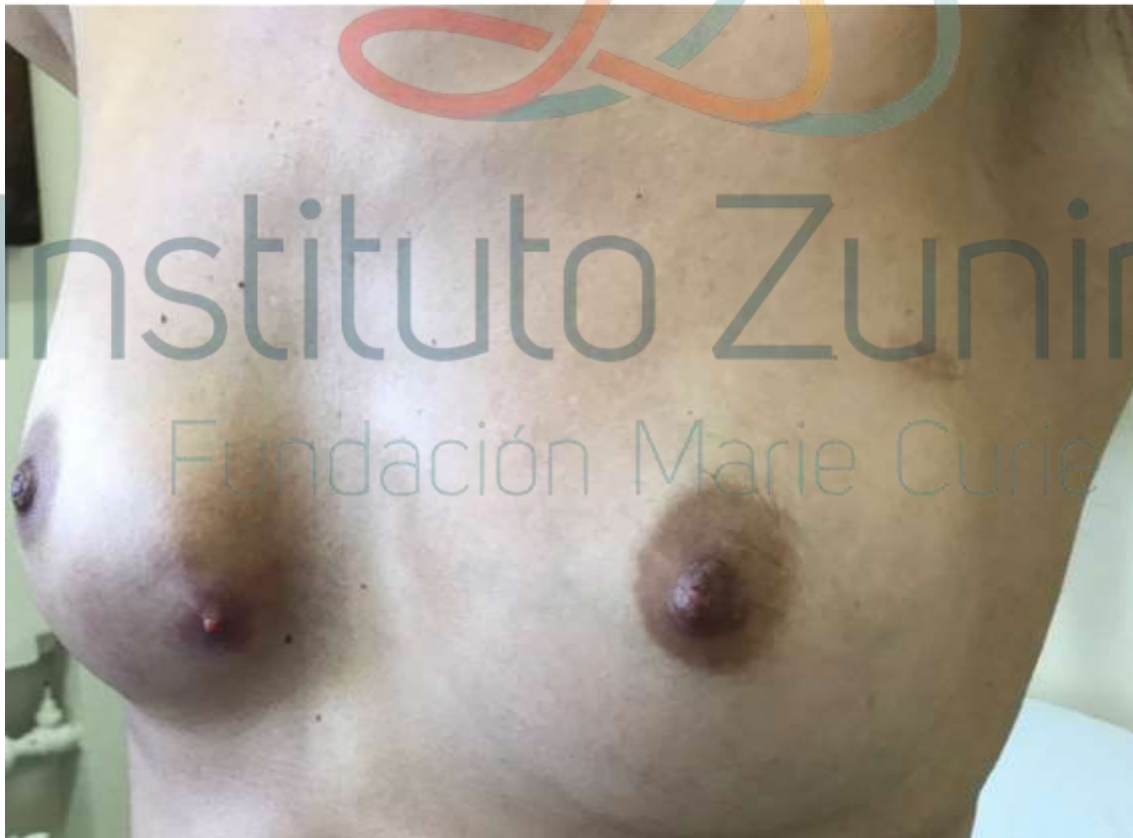

Estudios Complementarios

- **Mamografía:** retracción en MD con

eng
del

- **Eco**

mar
axila
may



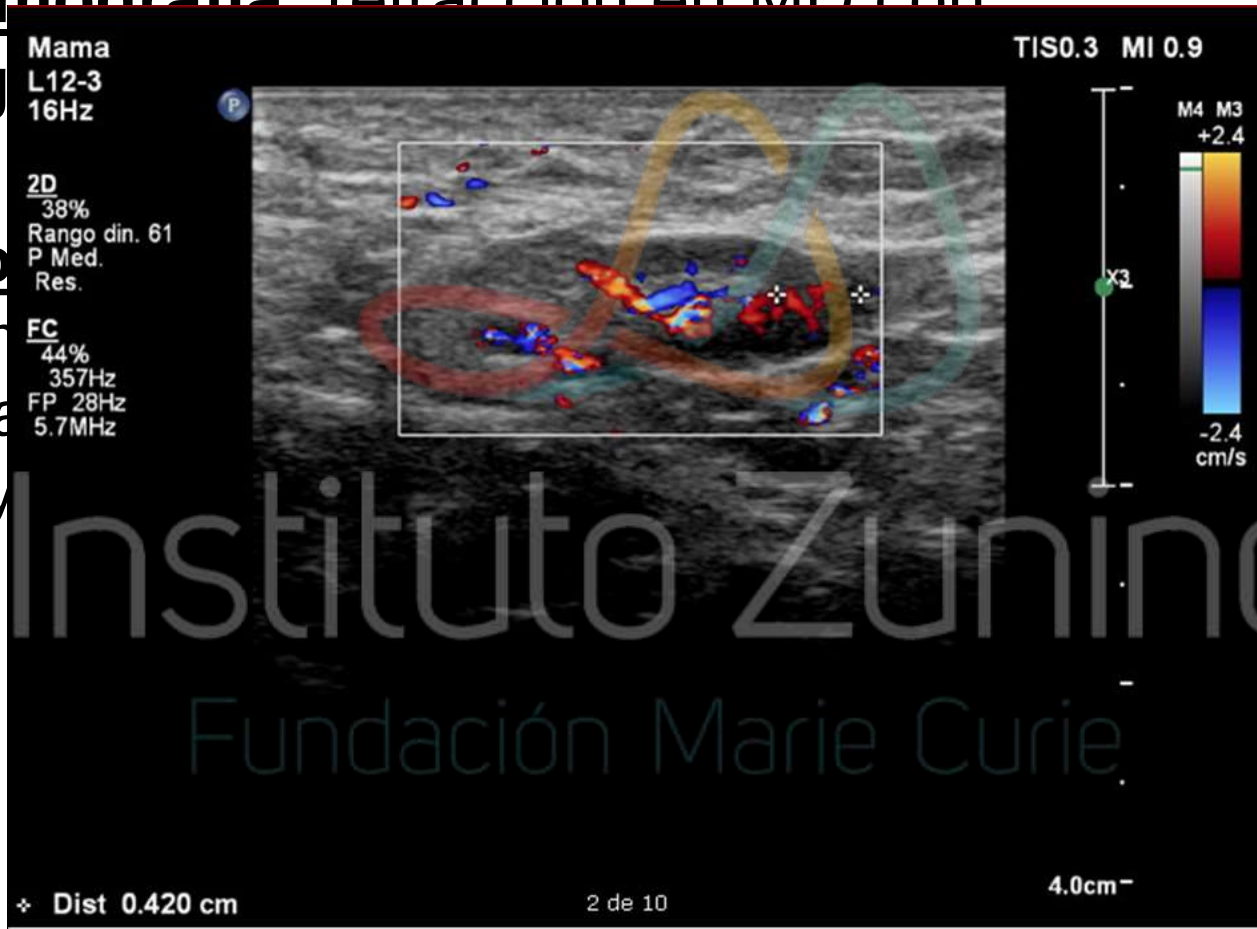

ural

de
tías

Instituto Zunino
Fundación Marie Curie

Estudios Complementarios

-



Diagnóstico histológico

**Tumor Triple
Negativo**

T4NOMO

E IIB

- C
- D
- C
- C
- C



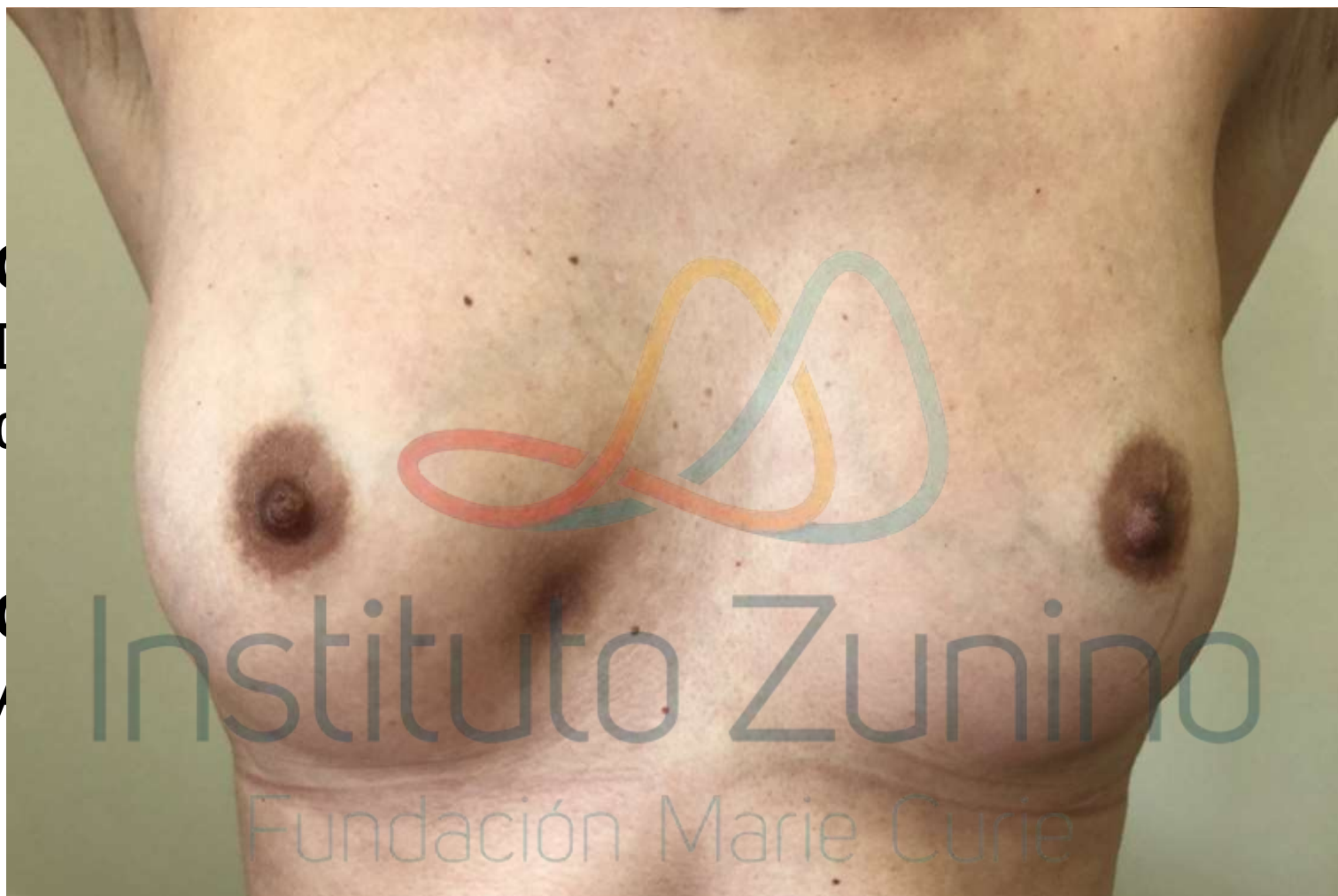

e

Estudios de reevaluación

- **Mamografía:** Ausencia de imágenes nodulares
Coil en CII de MD



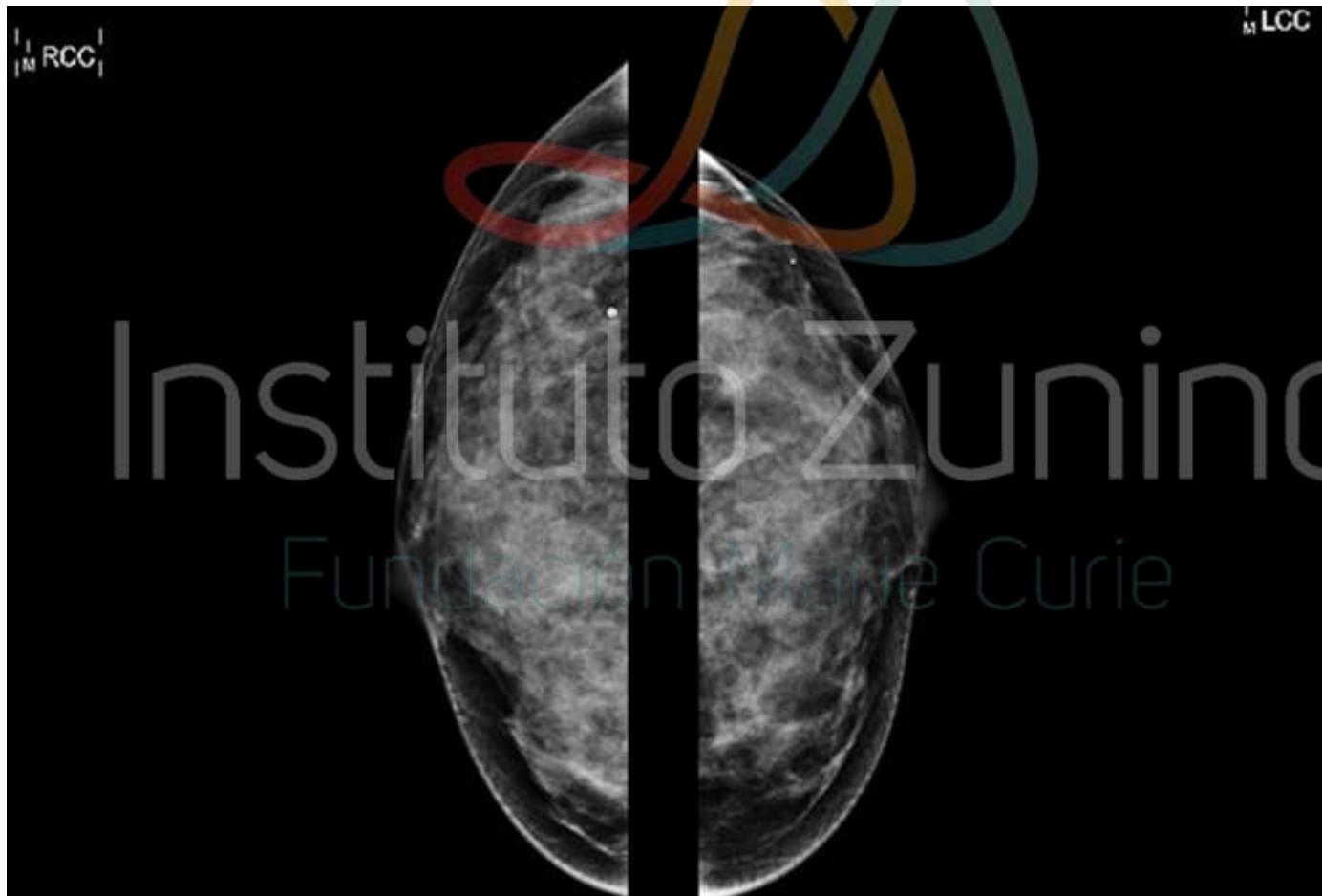

Estudios de reevaluación

- **Ecografía:** coil en H4 de MD, sin evidencia de lesiones nodulares . No adenopatías



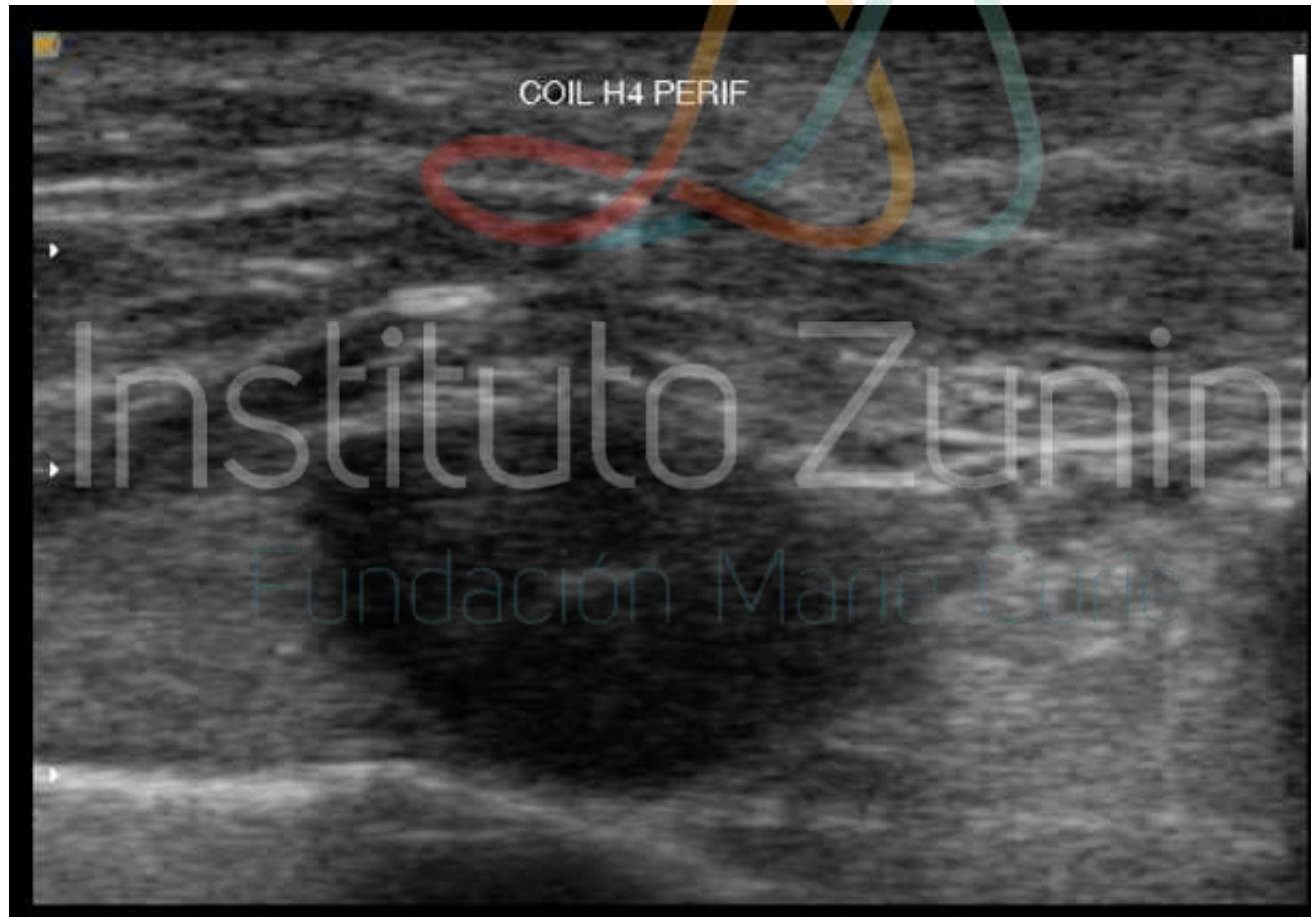

Estudios de reevaluación

- **RMN:** H5 de MD estructura hipointensa de márgenes mal definidos, espesor dérmico de 7 mm de espesor. RC

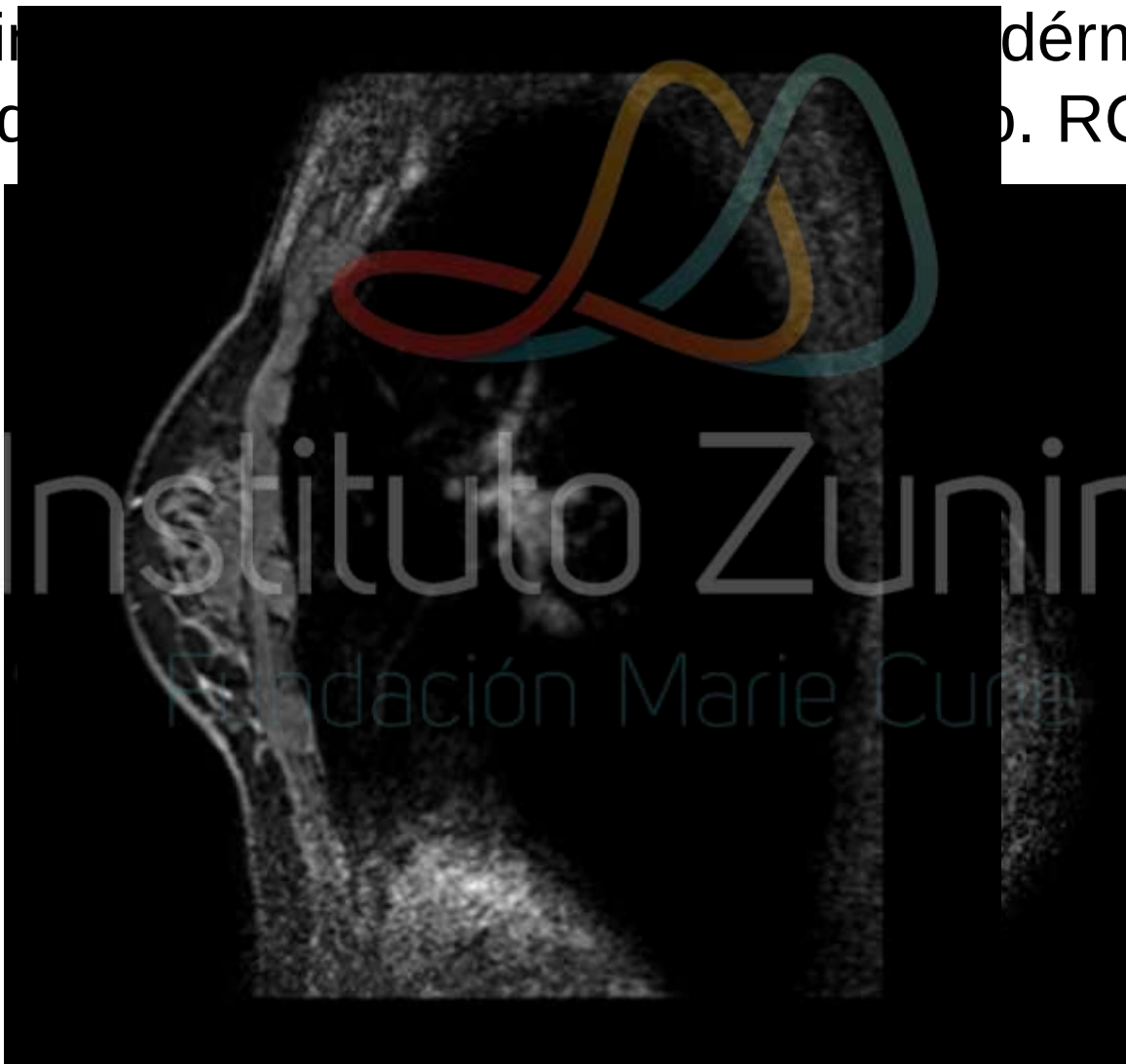

Manejo Quirúrgico

**Resección oncológica de mama derecha con
patrón de mastoplastia de rotación inferior
marcada con arpón**

+

Ganglio Centinela axilar derecho





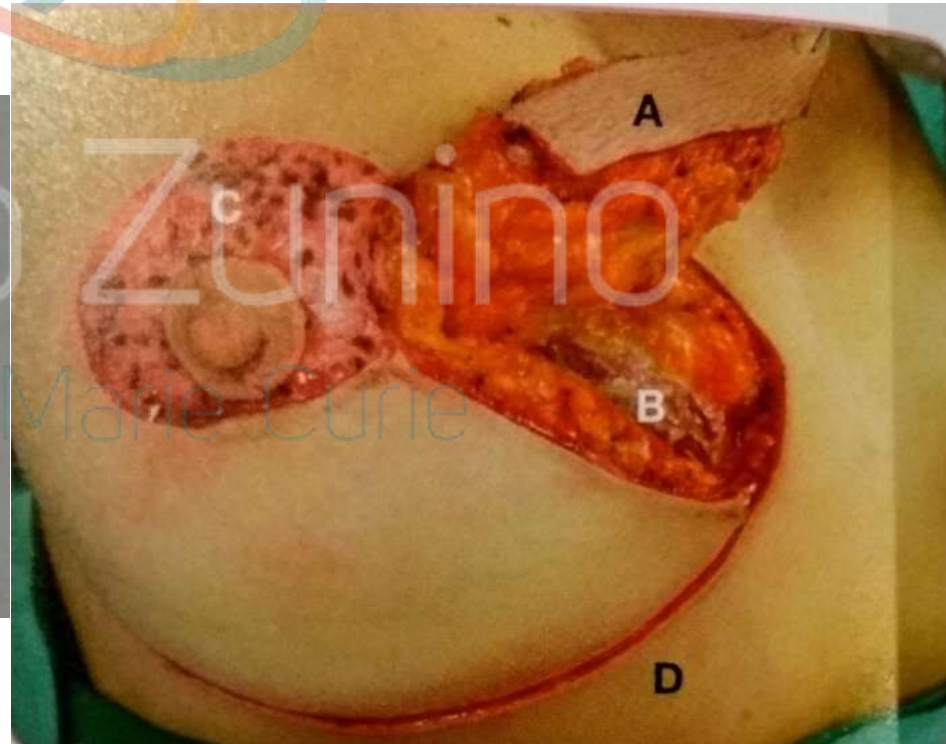

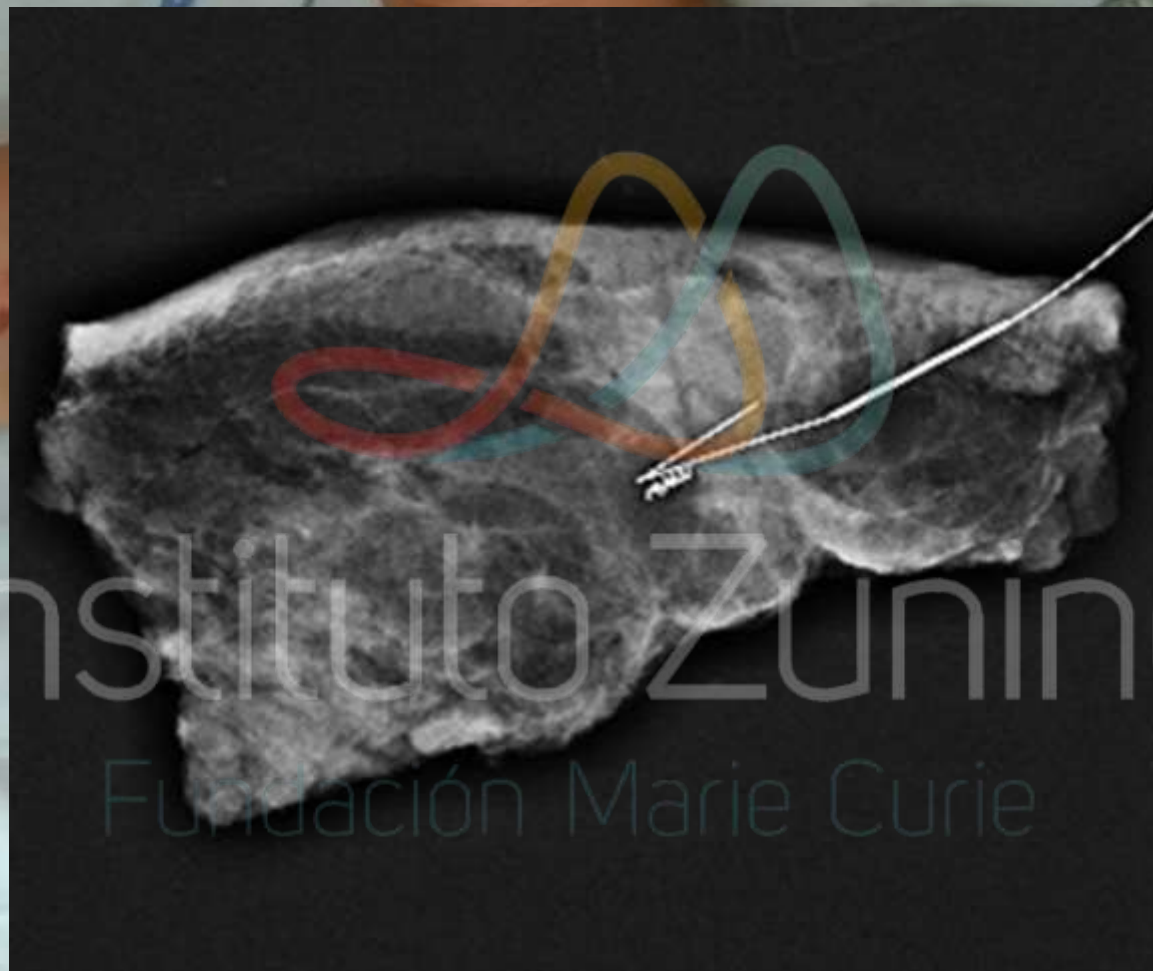

Instituto Zunino
Fundación Marie Curie



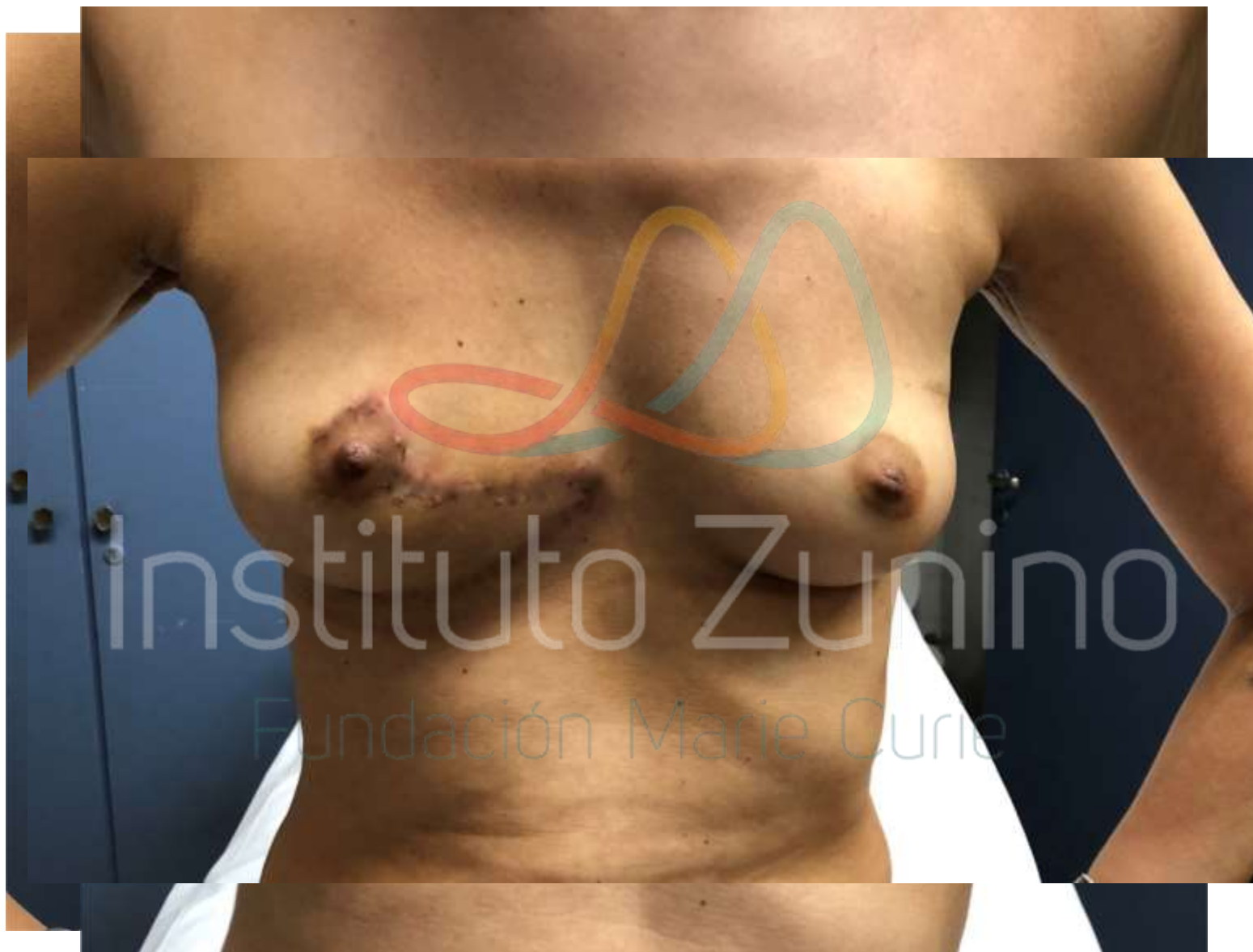

Anatomía Patológica

Cuadrantectomía

tejido mamario con
fibrosis sin evidencia de
tumor



Respuesta Patológica
de Miller & Payne: G5
sin evidencia de tumor
residual invasor

Ganglio centinela

2 ganglios linfáticos
libres de metástasis



Respuesta Patológica
Axilar: sin cambios post
quimioterapia

Respuesta Patológica Completa

Tratamientos adyuvantes

- **Radioterapia**

Volumen mamario 45,5 Gy + Boost

Ganglios loco-regionales 46 Gy

Instituto Zunino

Fundación Marie Curie

Muchas Gracias

Sección de Patología Mamaria

Cirujanos: ***Dr. F. Gomez Balangione –***

Dra. Cecilia Contos – Dra. Pamela Roqué

Oncología Clínica: ***Dra. Adriana Borello – Rodolfo Avila***

Anatomía Patológica: ***Dra. Patricia Calafat***

Diagnóstico por Imágenes: ***Dra. María Tinti – Dra. Paula Caeiro***